15号横穴墓全景



同縦断土層



同閉塞検出状態



同扉石検出状態



同前庭部遺物出土状態(1)

同近接撮影

图版68



15号横穴墓玄室内全景



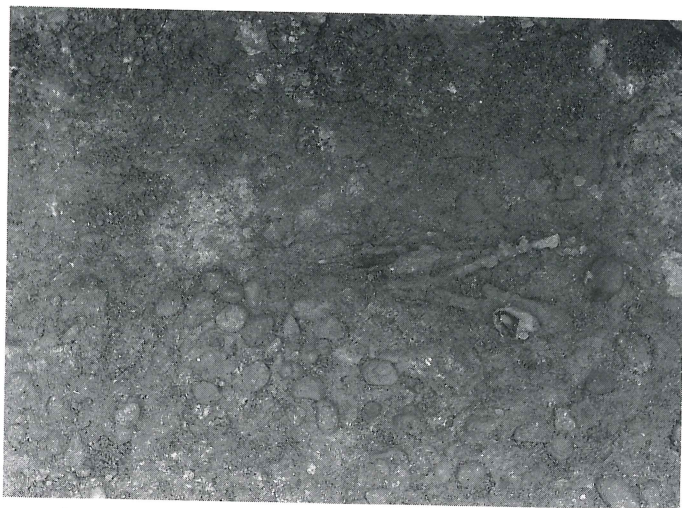

同玄室内遺物出土状态



1



3



2



4



5



6



7

8

15号横穴墓出土遺物



16号横穴墓全景



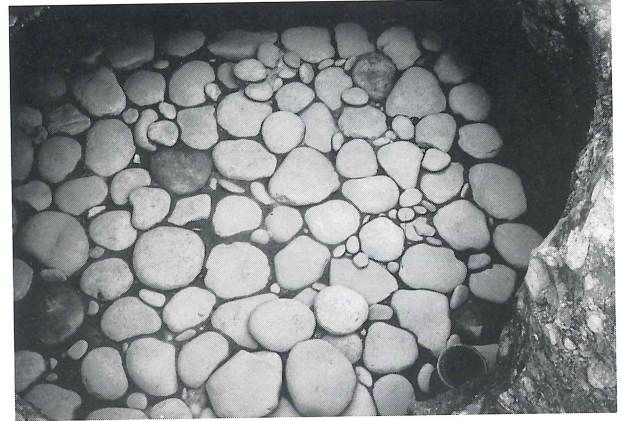

同玄室内全景



同玄室内遺物出土状態(1)



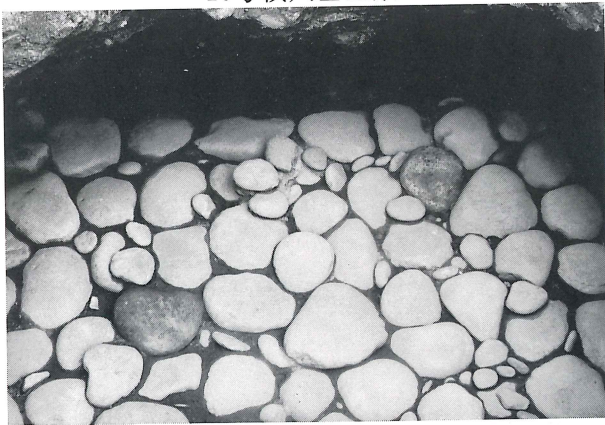

同玄室内遺物出土状態(2)

同墓道出土遺物(1)



同墓道出土遺物(2)

图版70



16号横穴墓出土遺物(1)



26



29



30



31



32



33



34



28



37



36

35

图版72



16号横穴墓出土遗物(3)



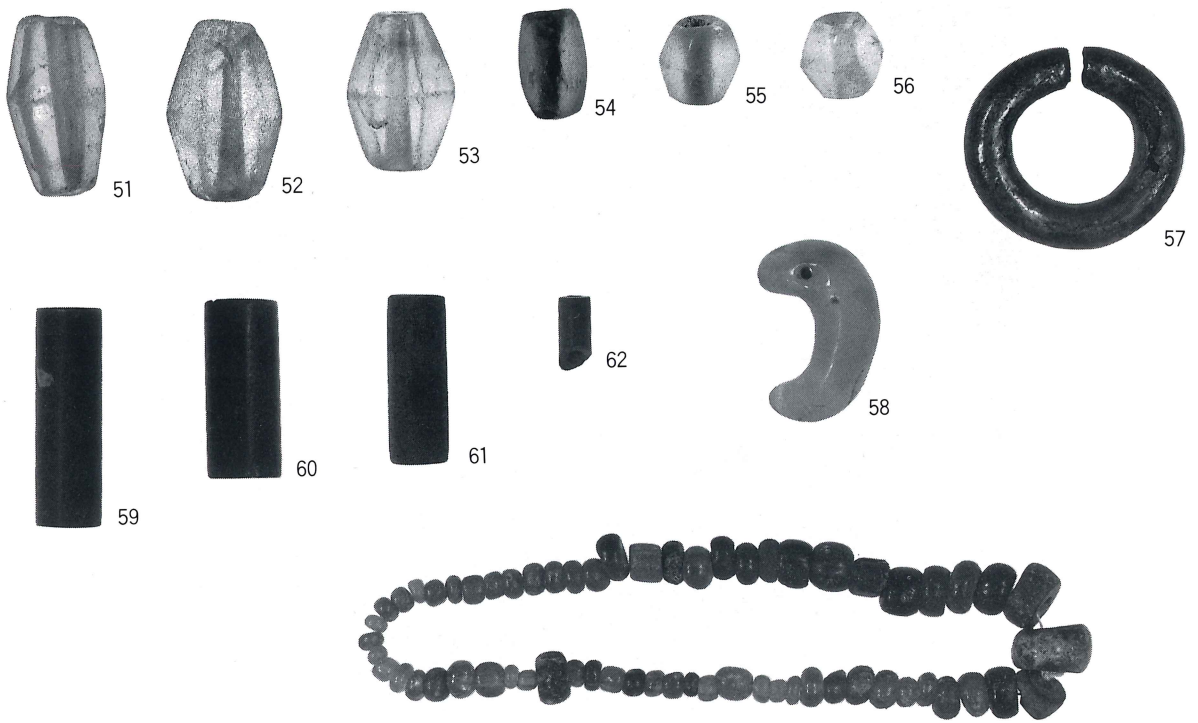

16号横穴墓出土遺物(4)



16号横穴墓出土人骨片



17号横穴墓全景



同閉塞検出状態



同扉石検出状態





17号横穴墓羨門



同玄室内全景



同玄室内遺物出土狀態(1)



同近接撮影



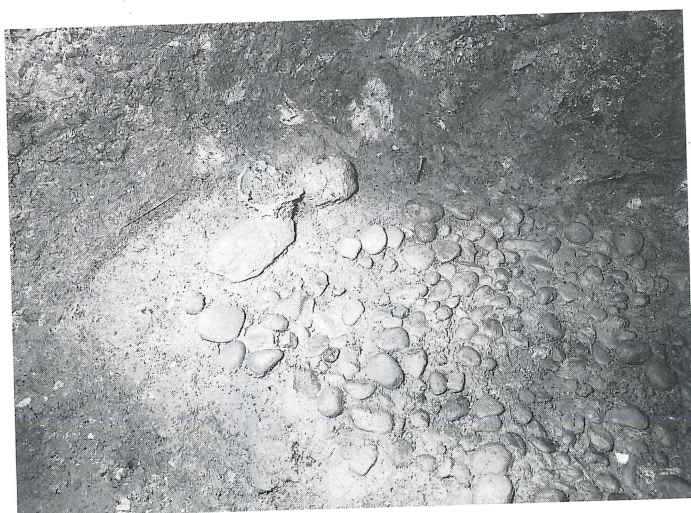

同玄室内人骨出土狀態



同玄室内遺物出土狀態(2)

图版76



1



2



3



4



5



6



7



8



9



10



11



12



14



13



16



15



17

18



19

17号横穴墓出土遺物



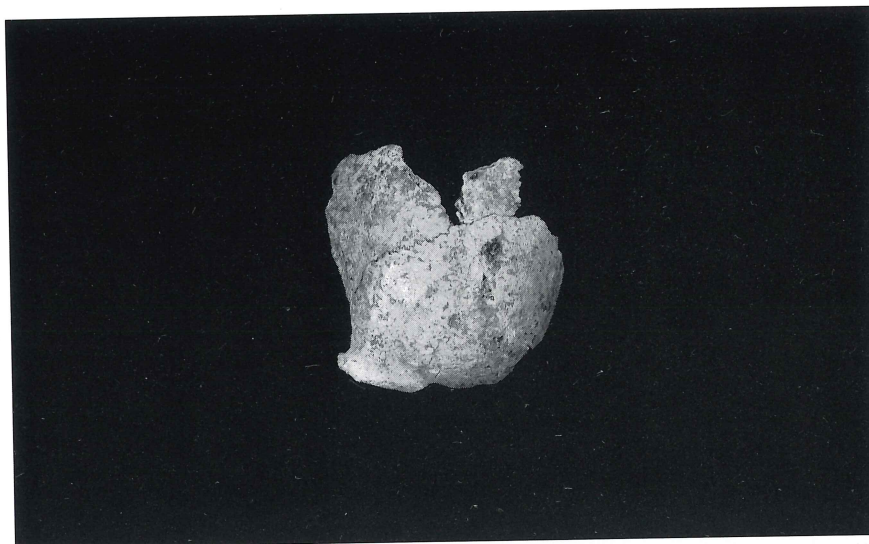

1号 (男性・成年～熟年)



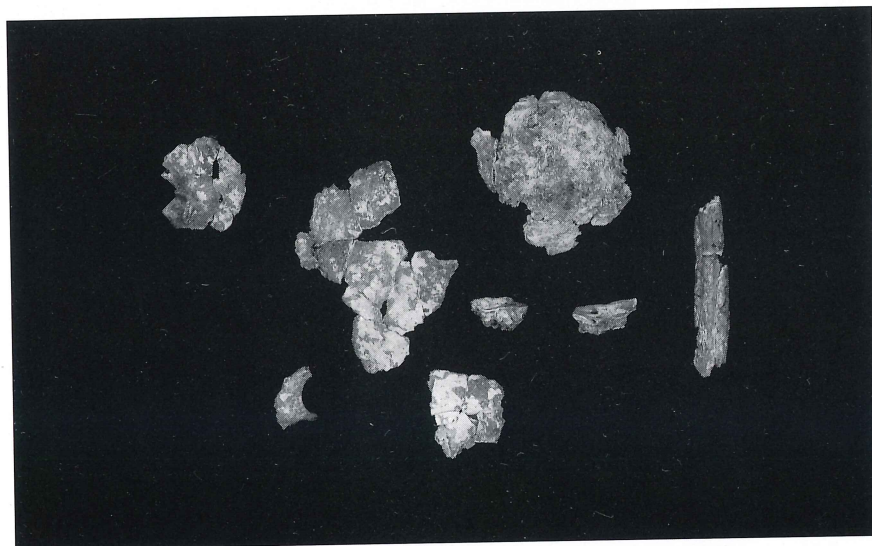

2号 (性別不明・若年)



3号 (女性・成年)

3体分の人骨が出土している

17号横穴墓出土人骨



17～20号横穴墓空中写真



18号横穴墓全景



同閉塞検出状態



同玄室内全景

図版80



18号横穴墓墓道遺物出土状態(1) (A群)



同A群短頸壺内貝(ドブ貝皿)出土状態



同墓道遺物出土状態(2) (B群)



同墓道遺物出土状態(3) (E群)

同墓道遺物出土状態(4) (D群)



同玄室内遺物出土状態

图版81



18号横穴墓出土遺物(1)

图版82



18号横穴墓出土遺物(2)

19号横穴墓全景



同前庭部縦断土層



同羨門



同玄室内遺物出土状態



同近接撮影

图版84



4



2



3



5



6



7



8



9



10



11



12



14



15

19号横穴墓出土遺物



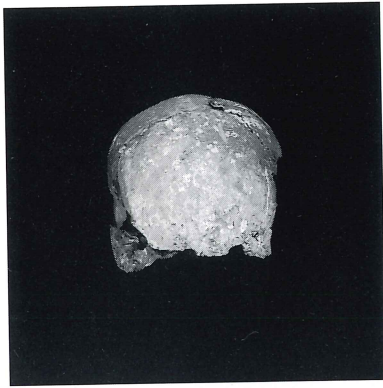

1号頭蓋正面観



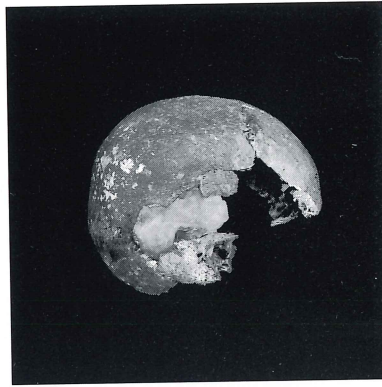

1号頭蓋側面観



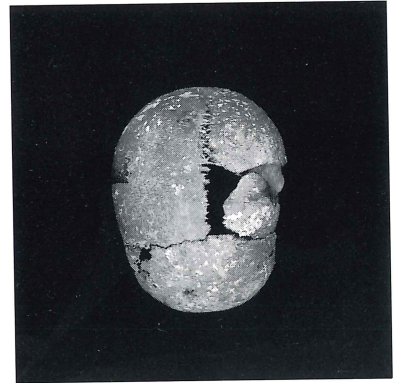

1号頭蓋上面観



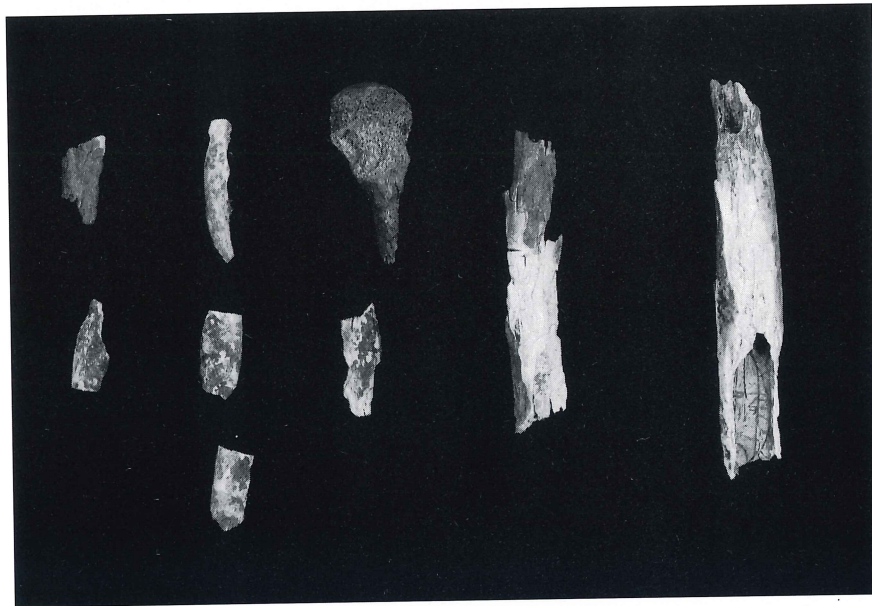

1号体部骨



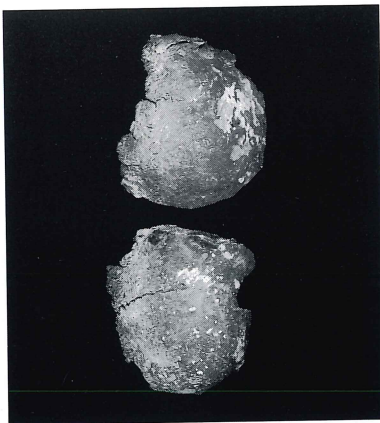

2号頭蓋骨片



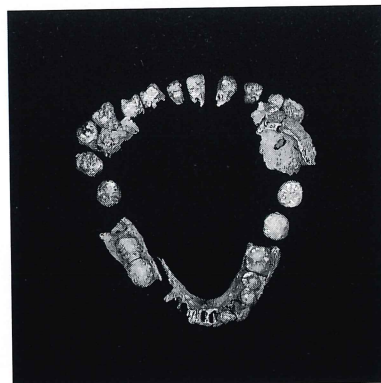

2号上・下顎骨と歯牙



大腿骨

上・中段 : 1号 (女性・成年)  
下段左・中 : 2号 (男性?・成年~熟年)  
下段右 : 男性の大腿骨

19号横穴墓出土人骨



20号横穴墓全景



同横断土層



同縦断土層 (羨門付近)



20号横穴墓閉塞検出状態



同羨門



同墓道遺物出土状態(1)



同墓道遺物出土状態(2)

同墓道遺物出土状態(3)



同墓道遺物出土状態(4)

図版88



同墓道遺物出土状態(5)



同墓道遺物出土状態(6)



同墓道遺物出土状態(7)



同墓道遺物出土状態(8)



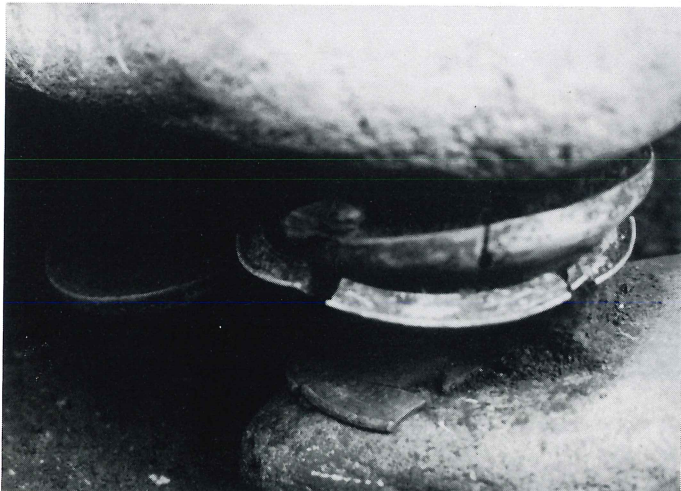

同墓道遺物出土状態(9)



同玄室内 (奥壁から羨道方向を望む)



20号横穴墓出土遺物(1)



27



28



29



20



19



23



24



25



26





20号横穴墓出土遺物(3)

图版92



20号横穴墓出土遺物(4)



190



191



20～24号横穴墓空中写真



21号横穴墓全景



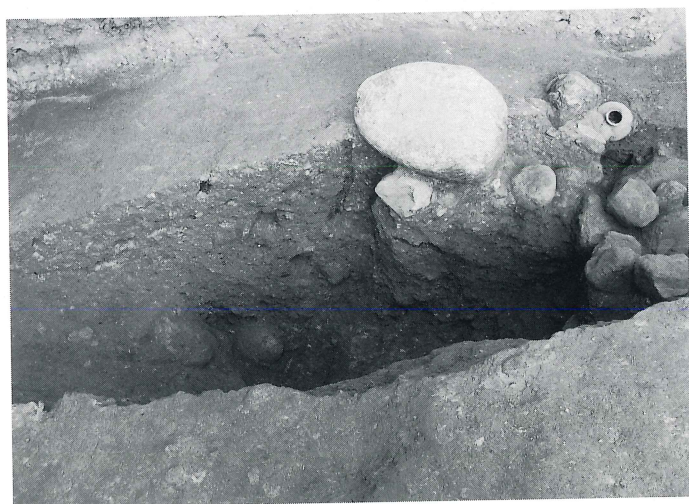

同前庭部縦断土層



同扉石検出状態

图版96



21号横穴墓羨門



同前庭部遺物出土狀態



同近接撮影



同玄室内全景



同玄室内人骨出土狀態



同玄室内遺物出土狀態



1



2



3



4



5



6



8



9



10



11



12



13



14



15



16



17



18



19



42

21号横穴墓出土遺物

図版98



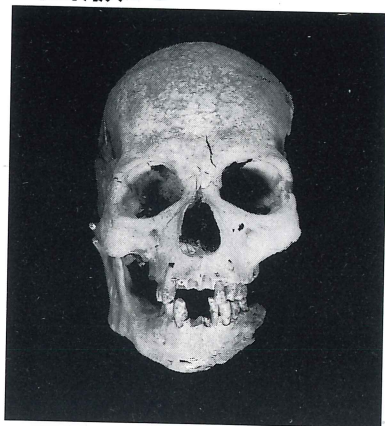

1号頭蓋正面観



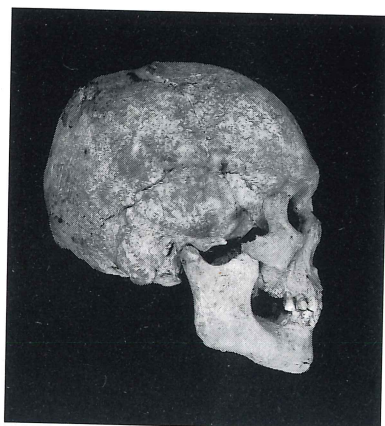

1号頭蓋側面観



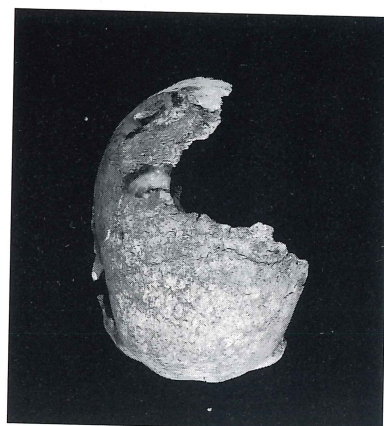

1号頭蓋上面観



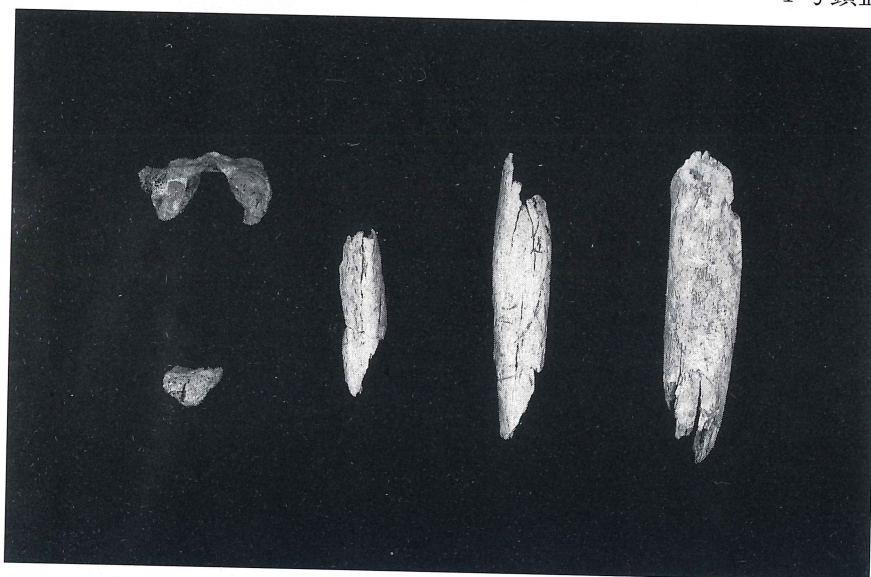

1号体部骨

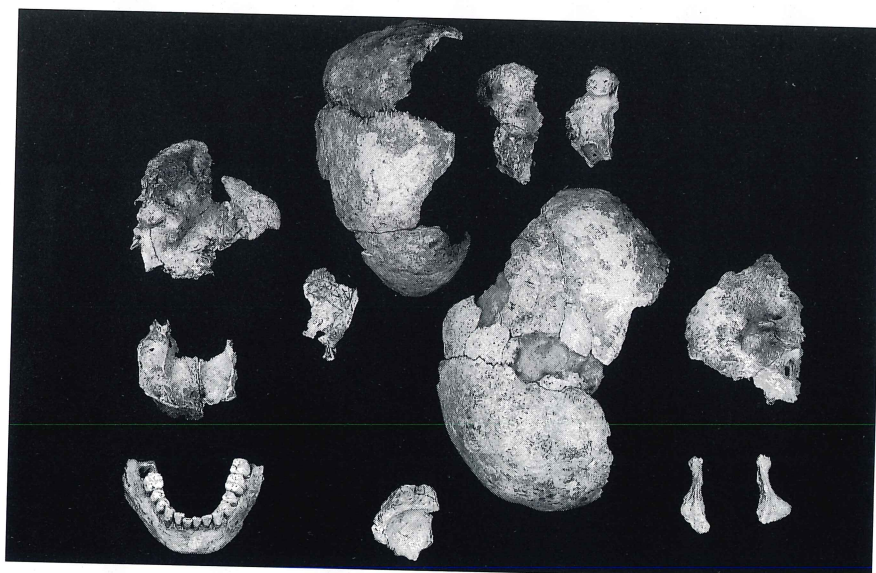

2号頭蓋骨片

上・中段 : 1号 (男性・熟年)  
下段 : 2号 (男性?・成年)

21号横穴墓出土人骨(1)





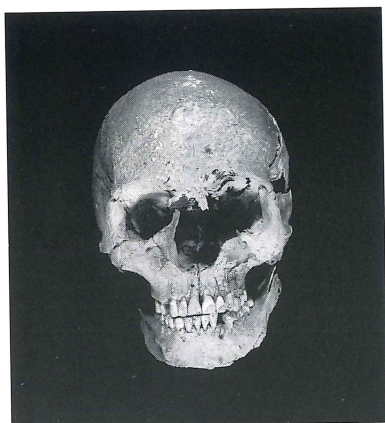

3号頭蓋正面観



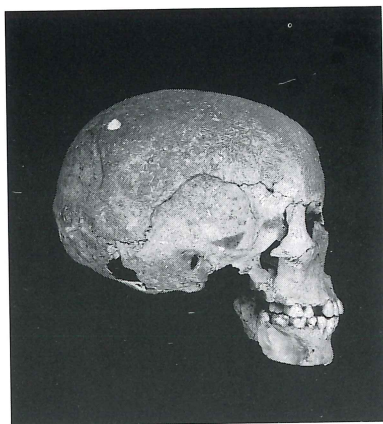

3号頭蓋側面観



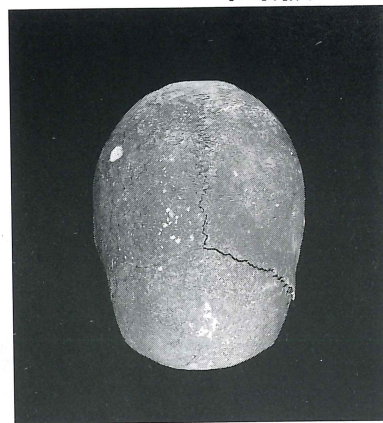

3号頭蓋上面観



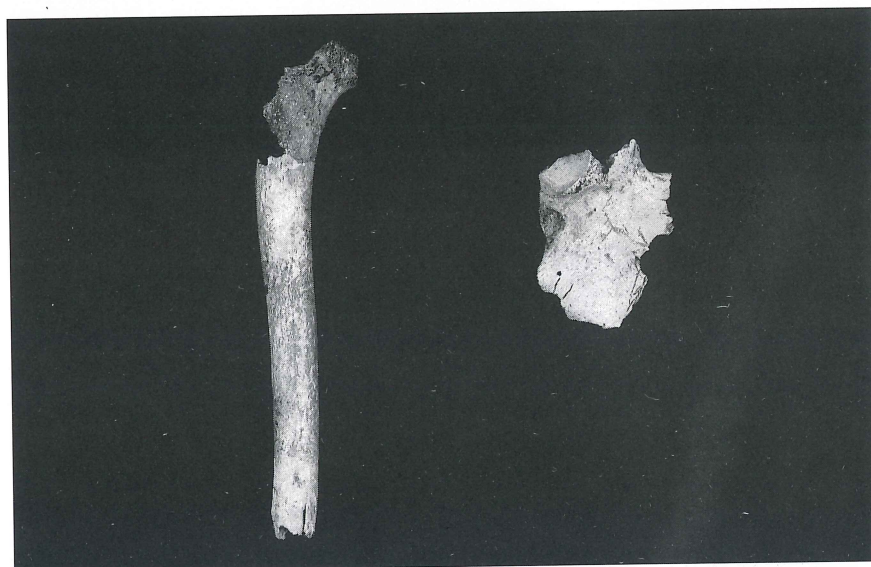

3号大腿骨と寛骨片

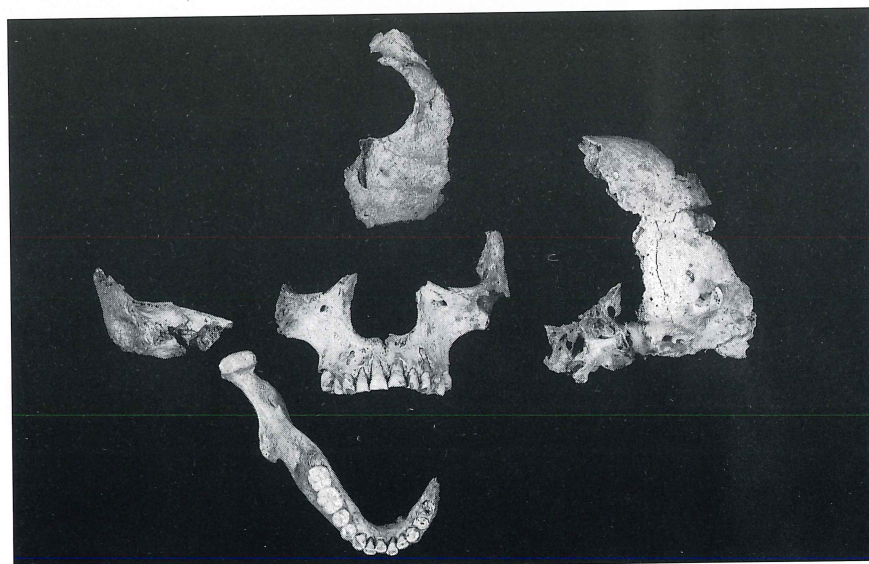

4号頭蓋骨片

上・中段 : 3号 (女性・成年)  
下段 : 4号 (女性・熟年)

21号横穴墓出土人骨(2)

図版100



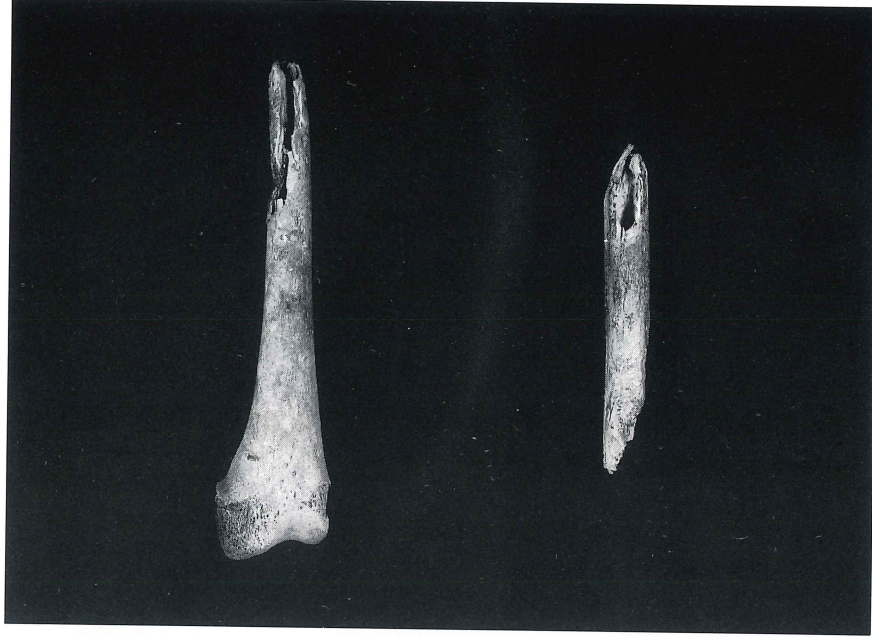

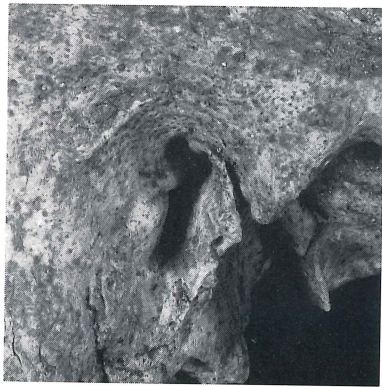

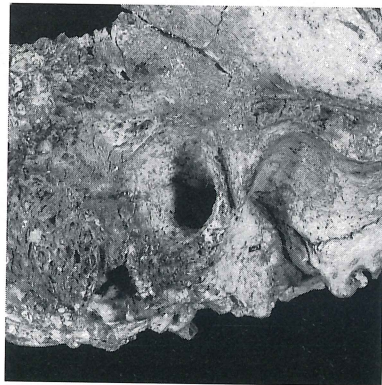

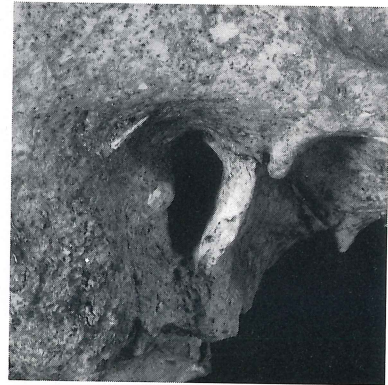

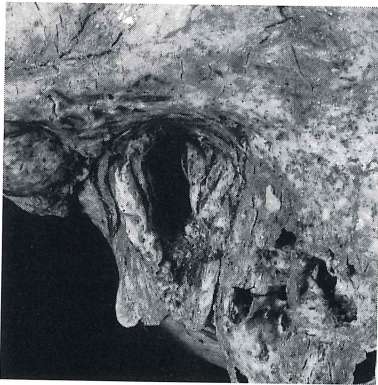

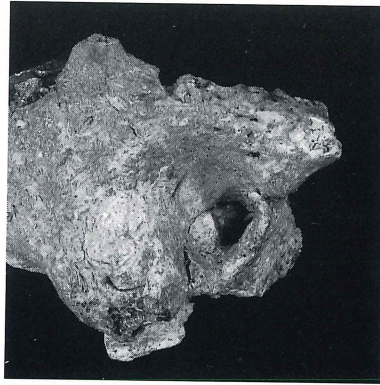

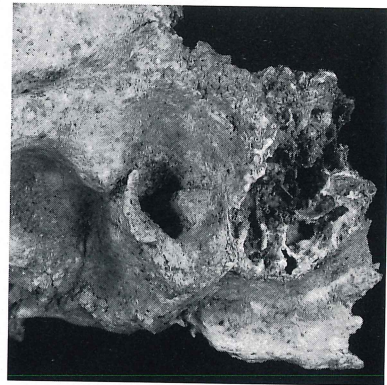

上段 : 4号人骨  
中・下段 : 4体の人骨に共通に認められた外耳道骨腫  
(1 : 1号、2 : 2号、3・4 : 3号、5・6 : 4号)



22号横穴墓全景



同玄室内全景



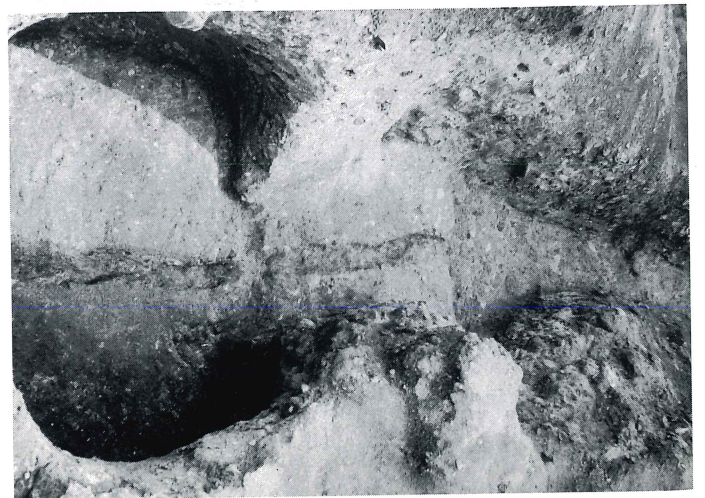

同玄室～羨道全景（敷石除去後）

图版102



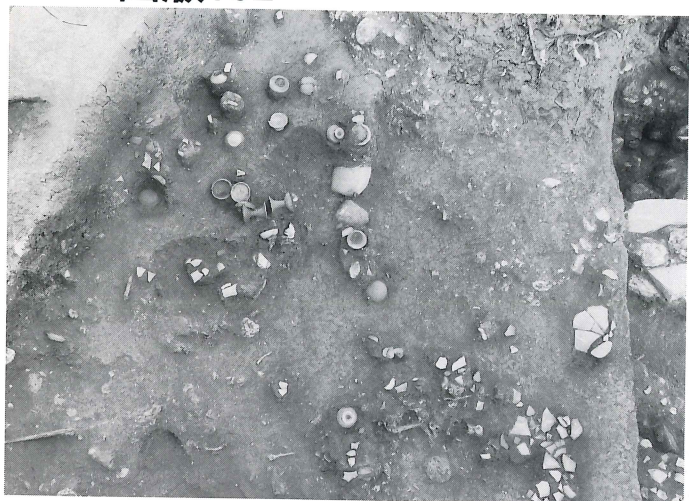

22号横穴墓墓道遺物出土状态(1)



同墓道遺物出土状态(2)



同墓道遺物出土状态(3)



同墓道遺物出土状态(4)



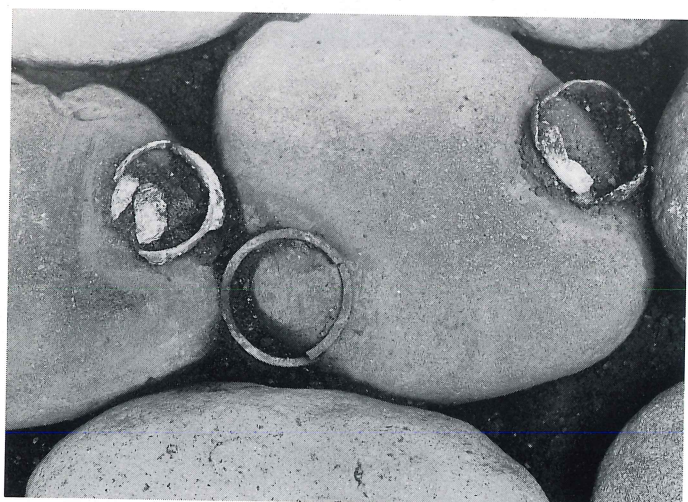

同玄室内遺物出土状态(1)



同玄室内遺物出土状态(2)



1



2



3



4



8



6



7



10



9



11



12



13

15



14

图版104



22号横穴墓出土遺物(2)



49



50



62



52



53



54



56



57



58



55



59



64

22号横穴墓出土遺物(3)

图版106



65



66



67



68



70

22号横穴墓出土遺物(4)